



Figura 1.



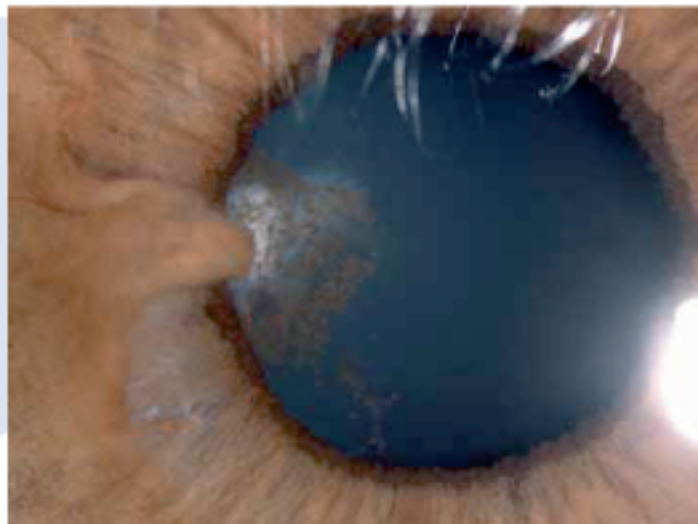

Figura 2.

Autores:

Alfonso Junquera Prieto, D.C. 2.497
Irene Bueno Sanz
Inés Arauz Pérez

Descripción

SINEQUIA POSTERIOR DE IRIS

La sinequia de iris es una condición en la cual el iris queda adherido o bien a la córnea (sinequia anterior de iris) o al cristalino (sinequia posterior de iris), como consecuencia de un trauma ocular, iriditis o iridociclitis. Algunos pacientes desarrollan algunos tipos de glaucoma debido al bloqueo que se produce en el paso normal del humor acuoso.

En este caso es una paciente de 22 años, asintomática, que acude a nuestra consulta para una revisión rutinaria de la vista. Mediante biomicroscopia, observamos en su OD una sinequia posterior en lado temporal y pequeñas sinequias posteriores dispersas alrededor de forma difusa, que no afectan en nada a su visión.

Patrocinado por:

